

CASO CLÍNICO DE REABILITAÇÃO ORAL

Esta paciente se apresentou à clínica com o desejo de fazer implantes, melhorar a função mastigatória e a estética.

Queixa Principal

- ✓ Estava com dificuldade para mastigar;
- ✓ Apresentava dentes inferiores desgastados;
- ✓ Gostaria de fazer implantes na arcada inferior;
- ✓ Sorriso estava desnivelado.



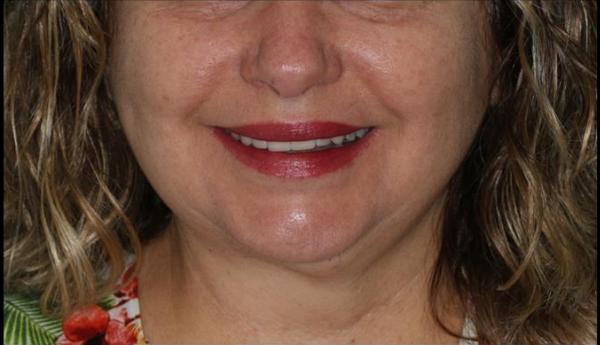

1) Queixa principal da paciente quando nos procurou.



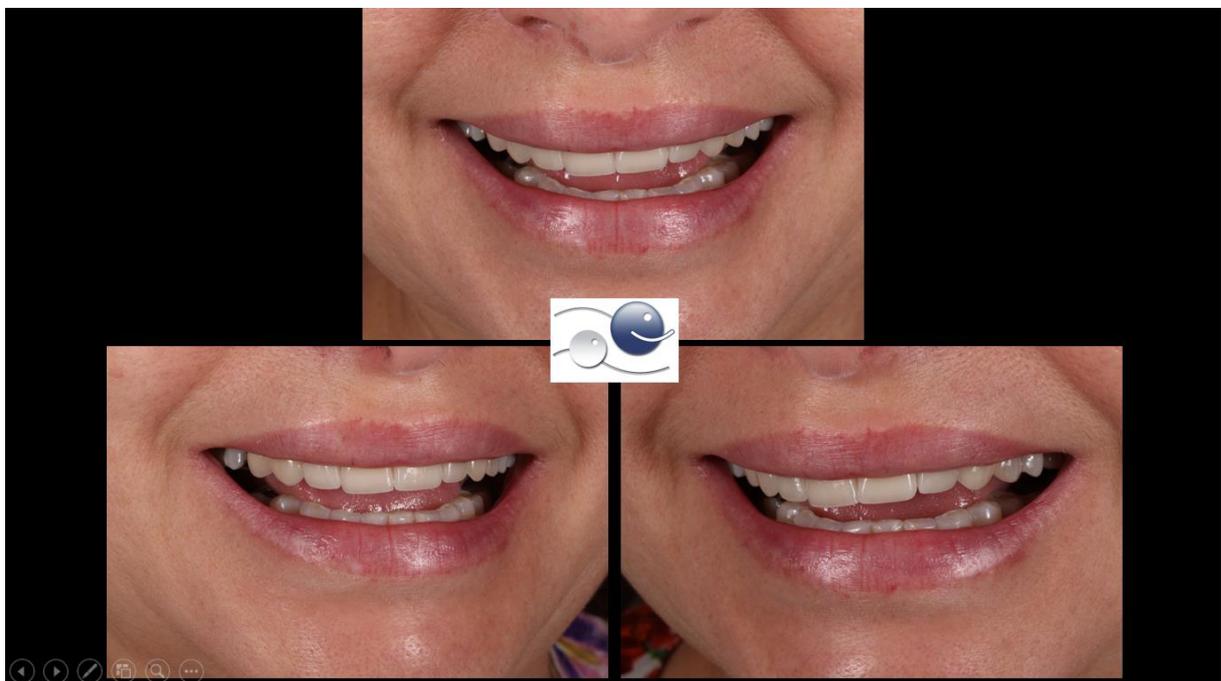

2) Situação clínica inicial.



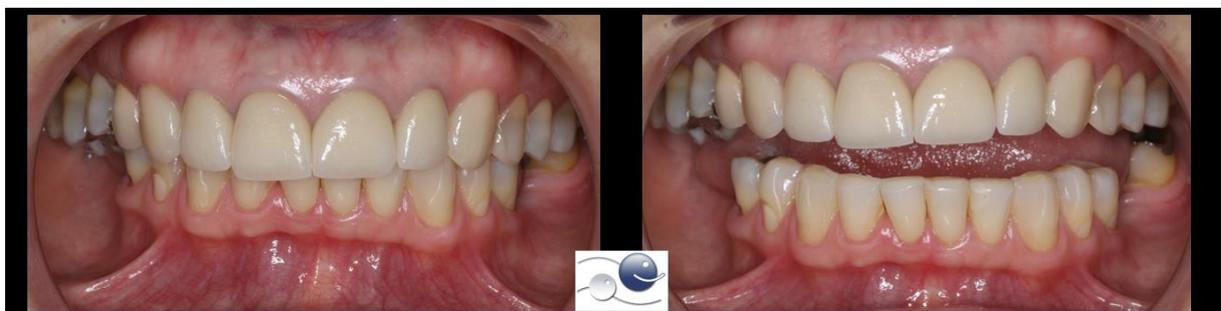

3) Vista intraoral inicial.



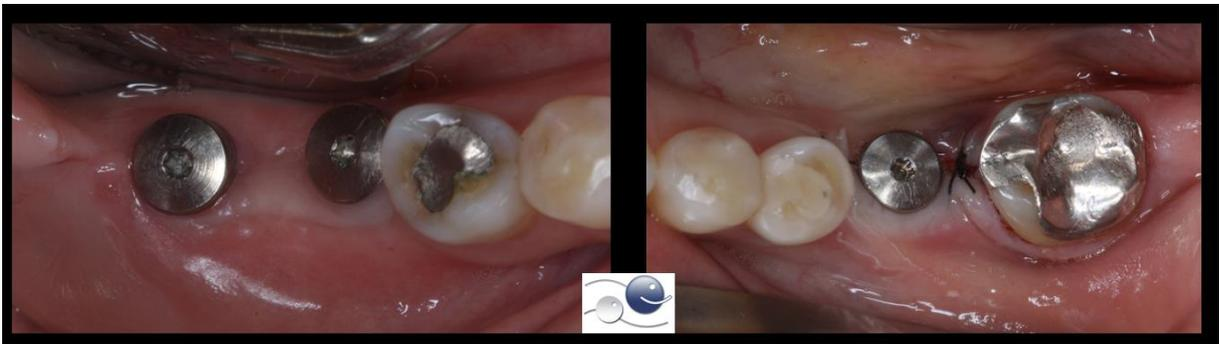

- 4) Instalação de implantes nas regiões dos molares inferiores ausentes.



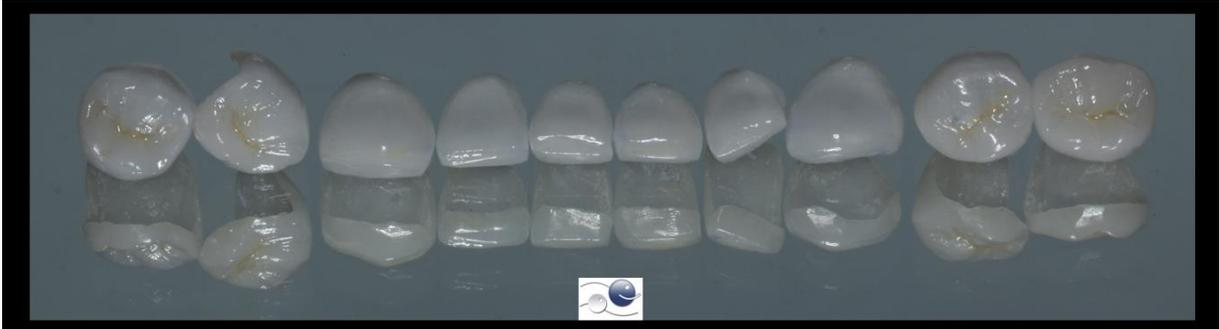

- 5) Facetas (Lentes de Contato) de canino a canino inferiores + restaurações parciais nos pré-molares inferiores (“Onlays”). Restaurações cerâmicas.



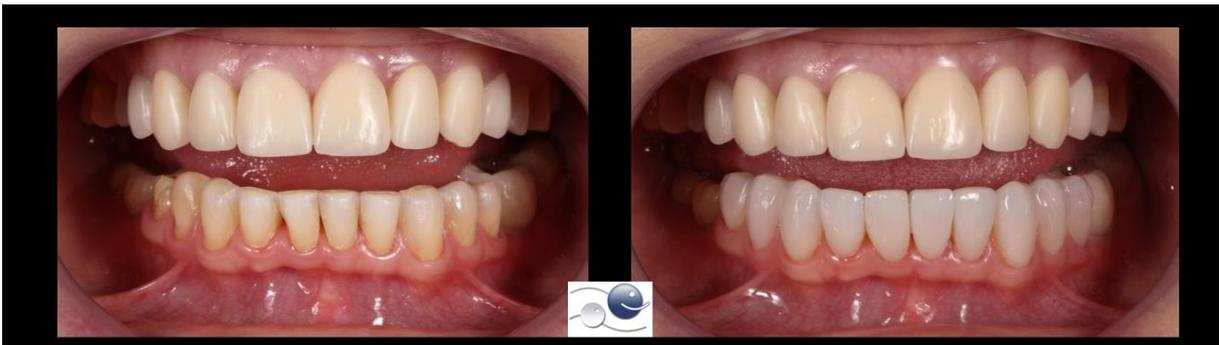

- 6) Foi realizado preparos bem conservadores nesses elementos inferiores para as lentes de contato (facetas) e “onlays”. No segundo slide mostra a prova das cerâmicas.



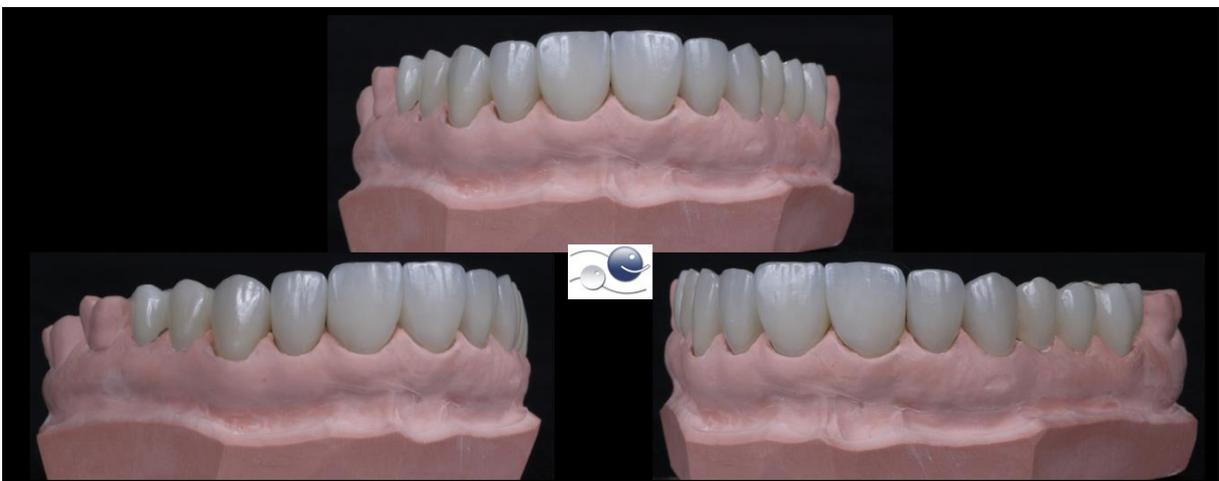

- 7) Coroas cerâmicas superiores



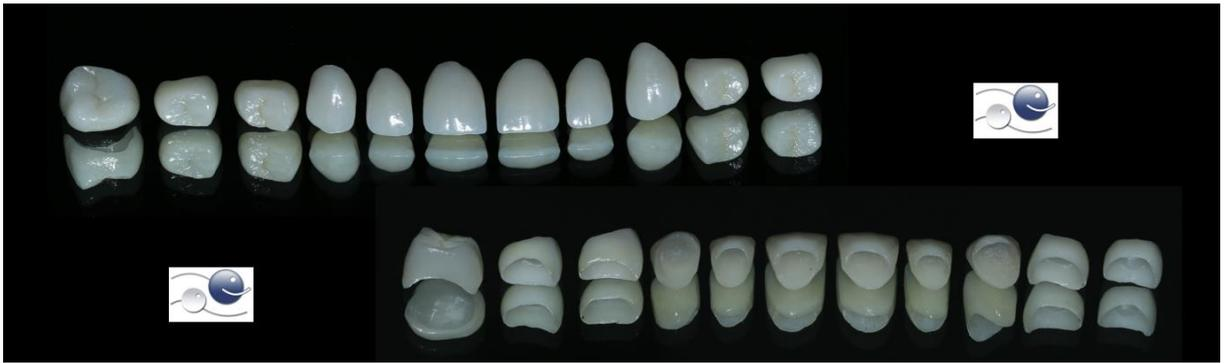

8) Todas as cerâmicas superiores finalizadas.



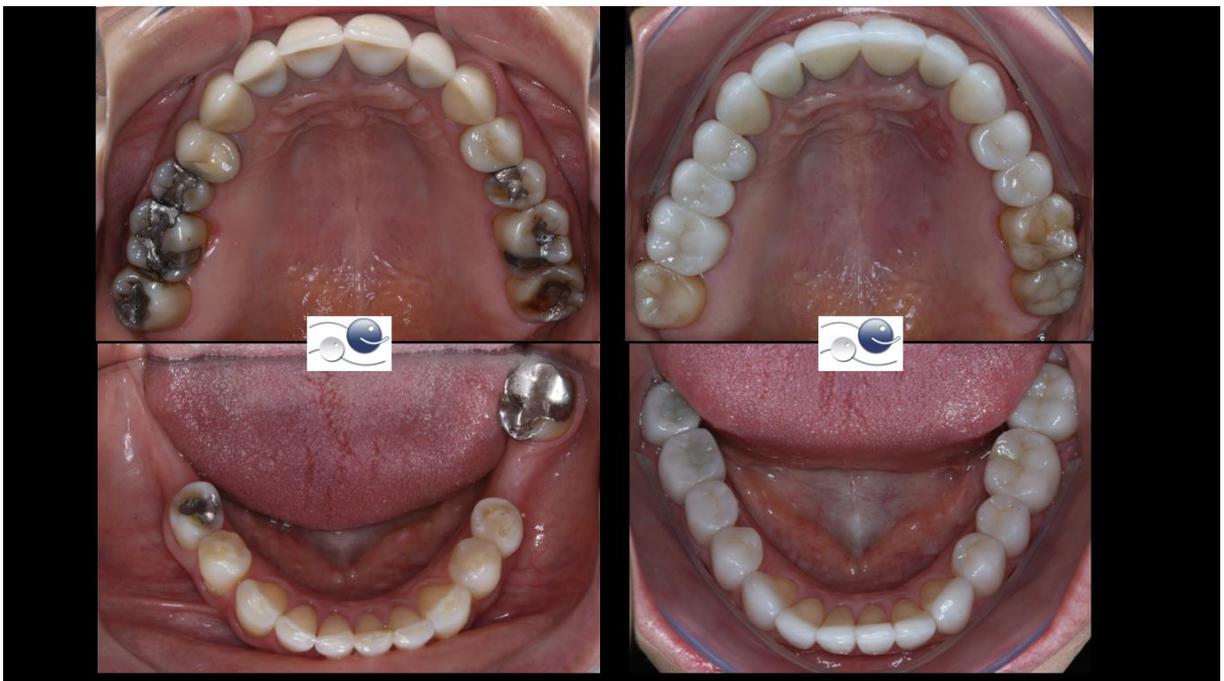

9) Antes e depois numa visão intraoral, após finalização da reabilitação oral.



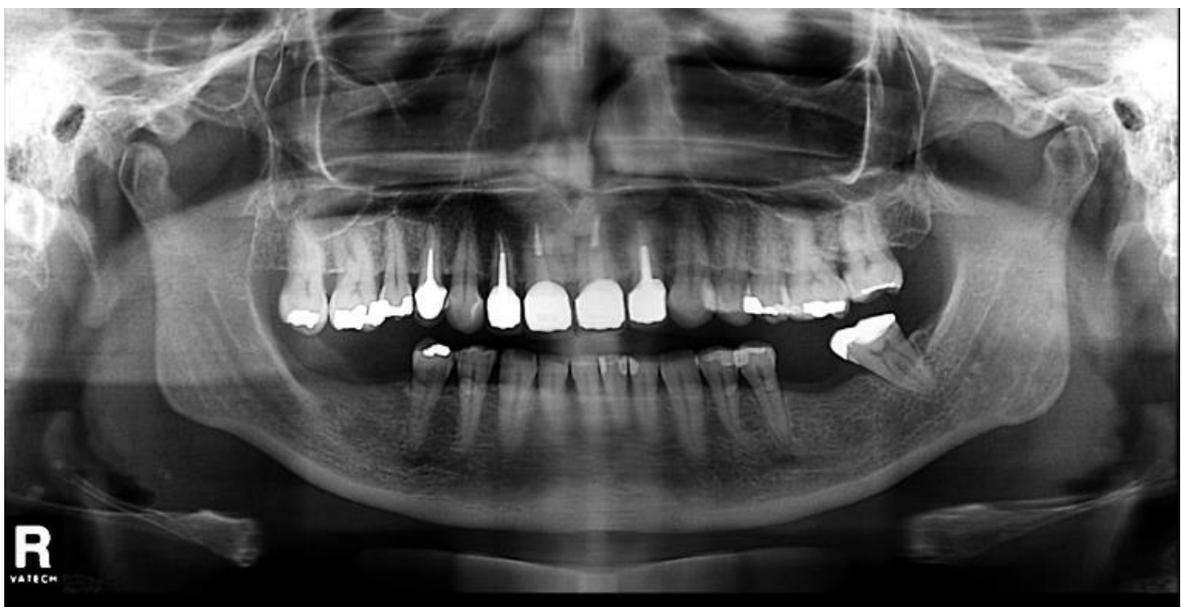

10) Radiografia panorâmica inicial.



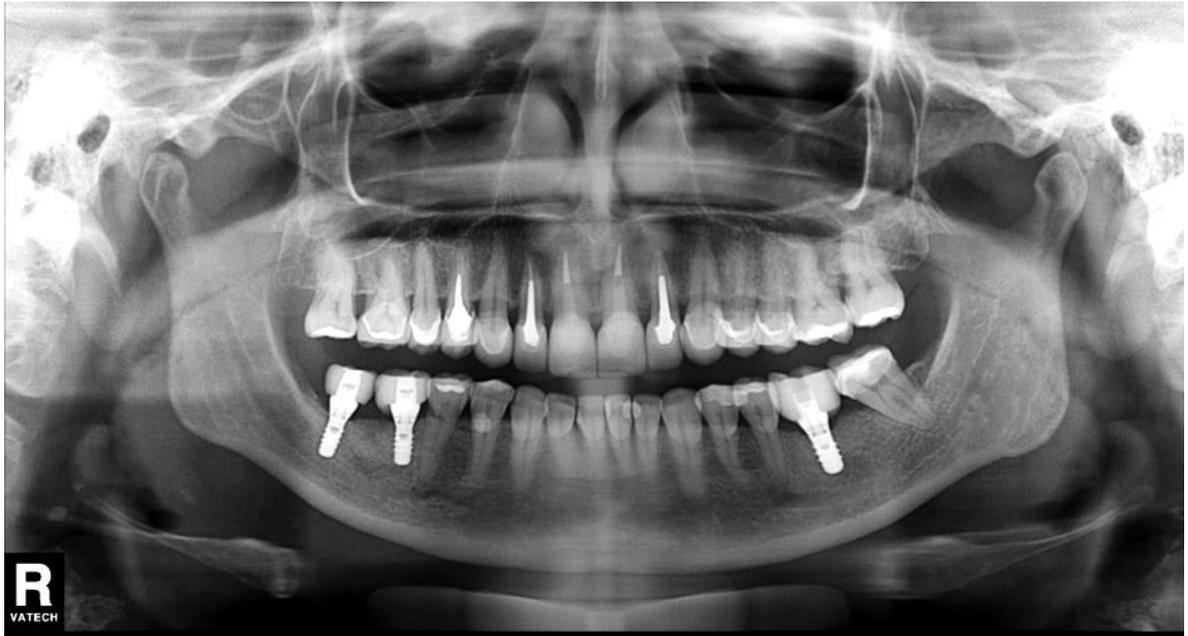

11) Radiografia panorâmica final.



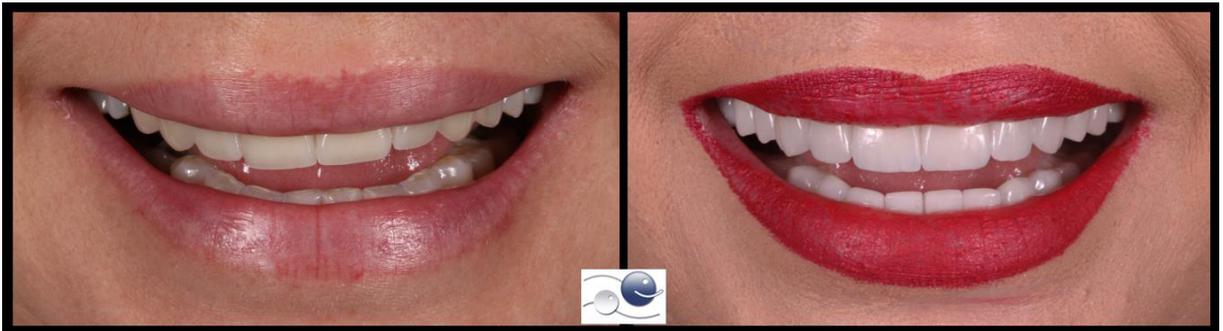

12) Antes e depois.



13) Fotos artísticas tiradas no estúdio fotográfico da clínica.



14) Foto artística tirada no estúdio fotográfico da clínica.



15) Sorriso final após a conclusão do trabalho de reabilitação oral.