

CASO CLÍNICO DE REABILITAÇÃO ORAL

Esta paciente se apresentou à clínica com o desejo de melhorar a função mastigatória e a estética como um todo, principalmente, gostaria de ter os dentes mais claros.



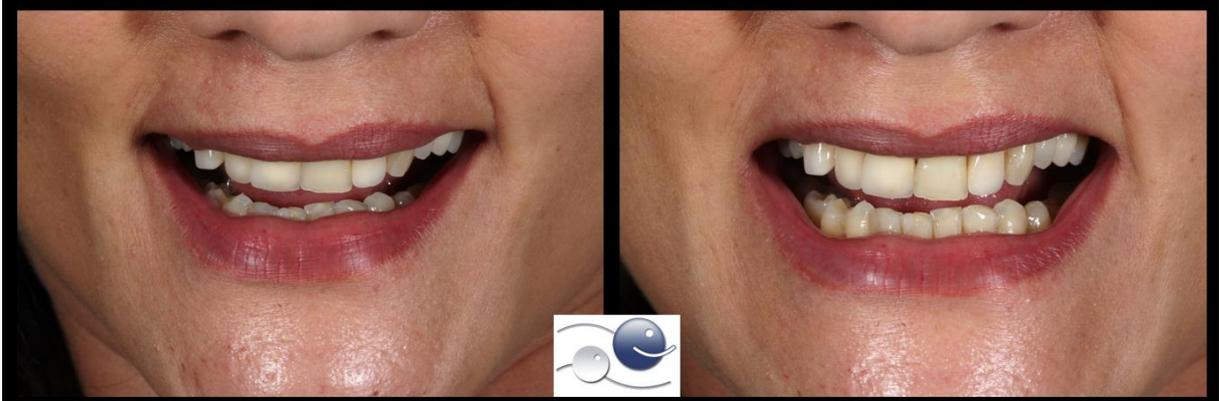

1) Sorriso inicial da paciente quando esteve na nossa clínica pela primeira vez.



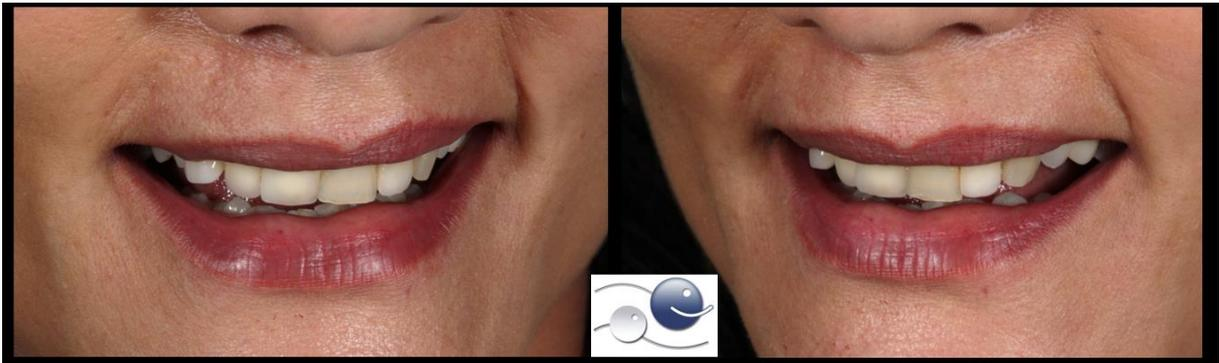

2) Situação clínica inicial.



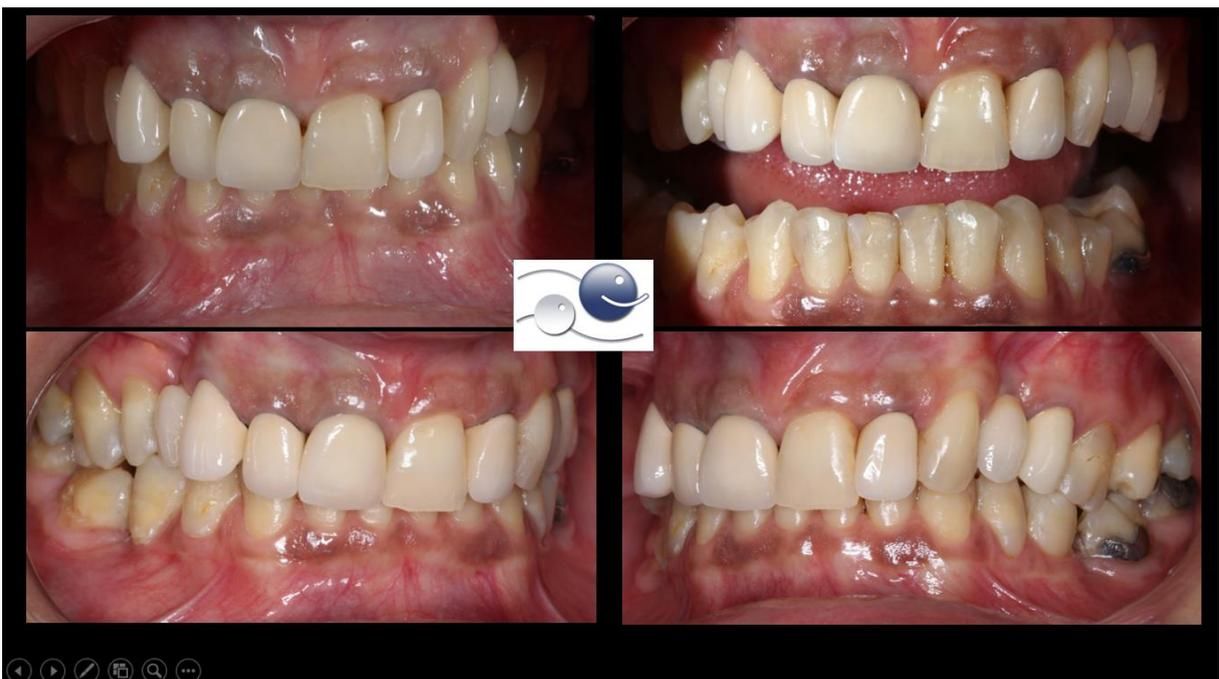

3) Vista intraoral inicial.



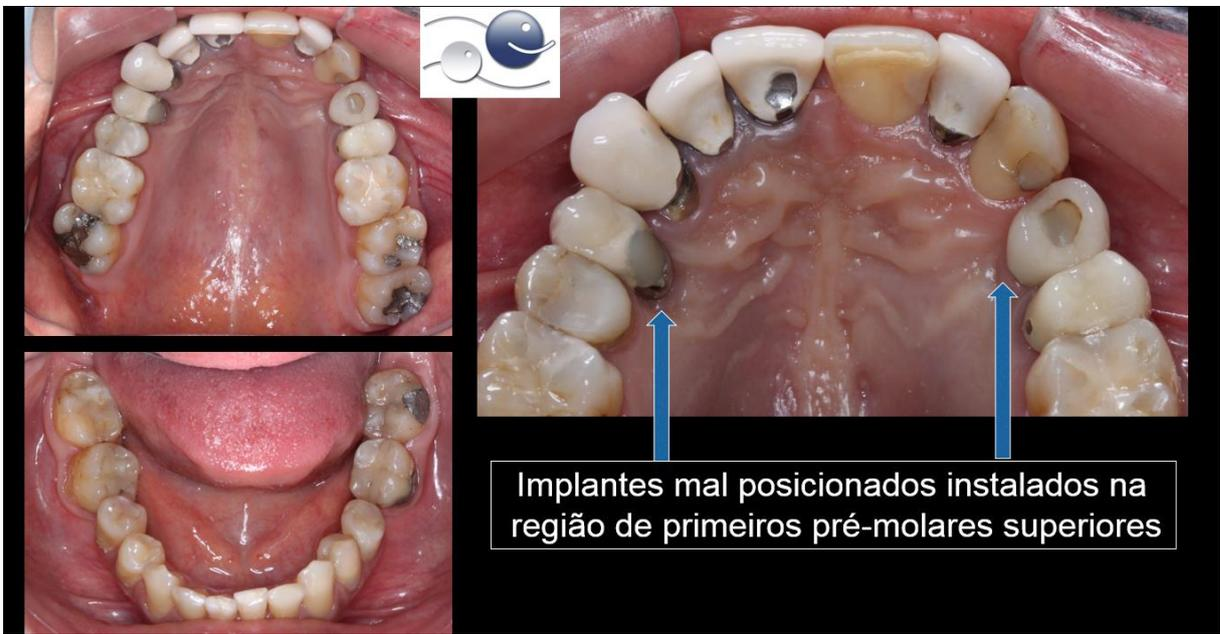

- 4) Implantes instalados previamente por outro profissional, que foram removidos para distribuir melhor o espaço.



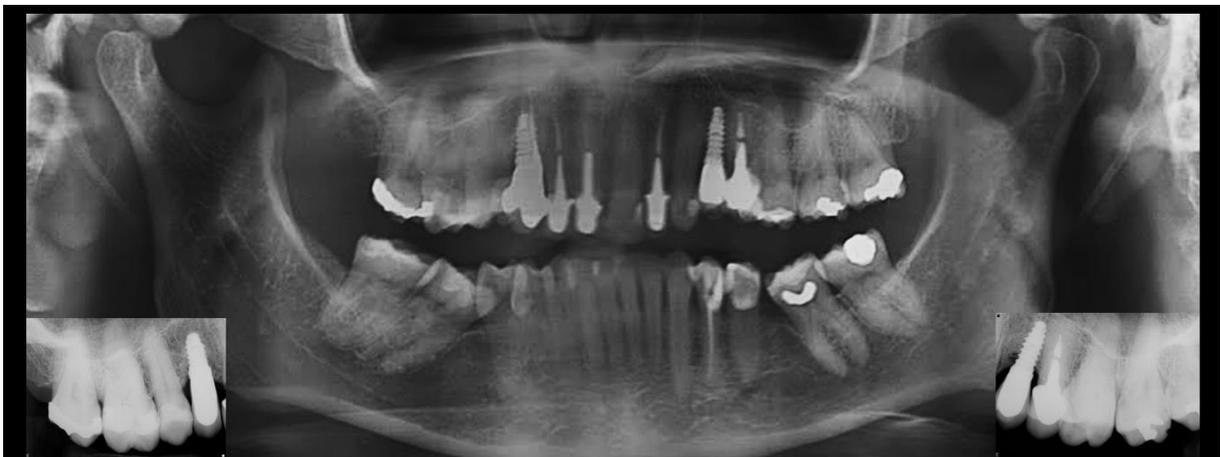

- 5) Radiografias panorâmica inicial e periapicais da região posterior superior bilateral.



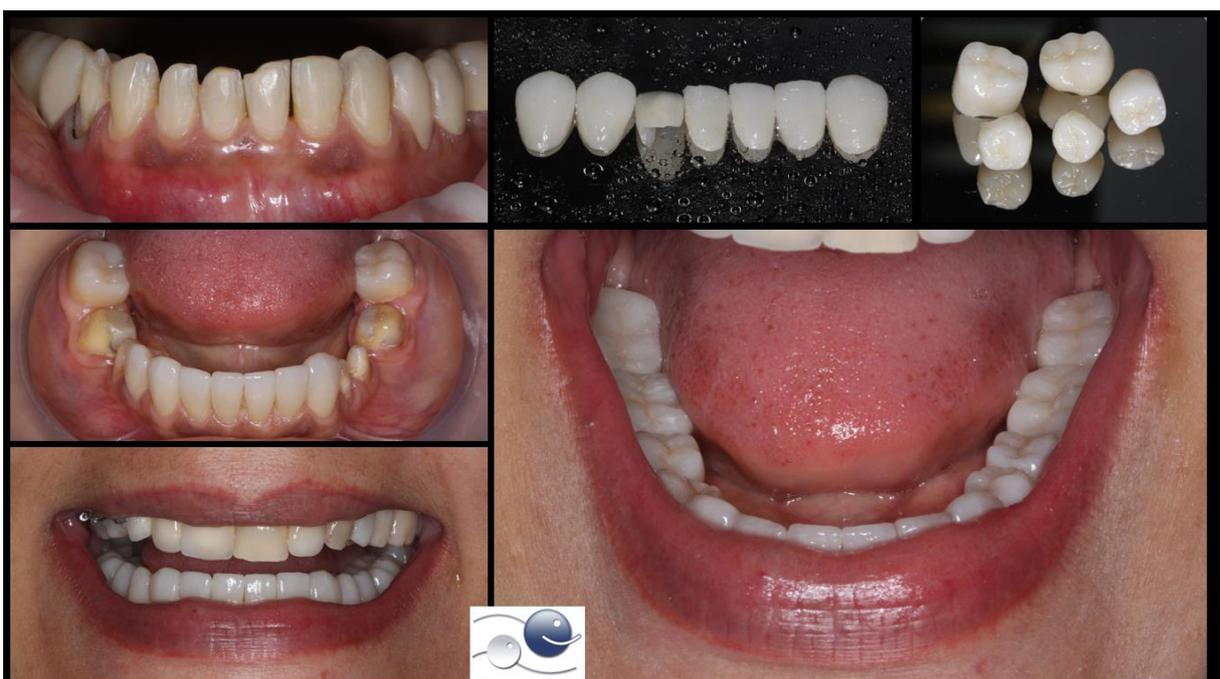

- 6) Foram realizados preparos conservadores nos elementos anteriores inferiores para as lentes de contato (facetas) e nos posteriores foram confeccionadas coroas cerâmicas.



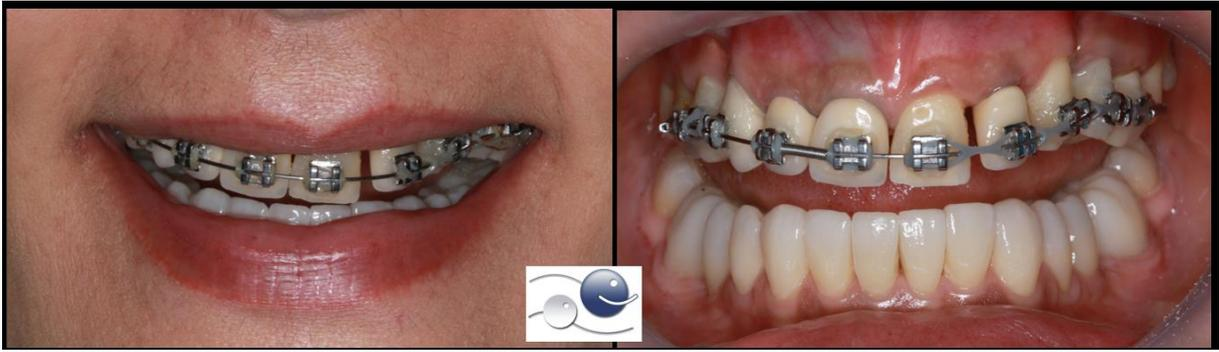

7) Instalação de aparelho fixo na arcada superior após finalização da arcada inferior.



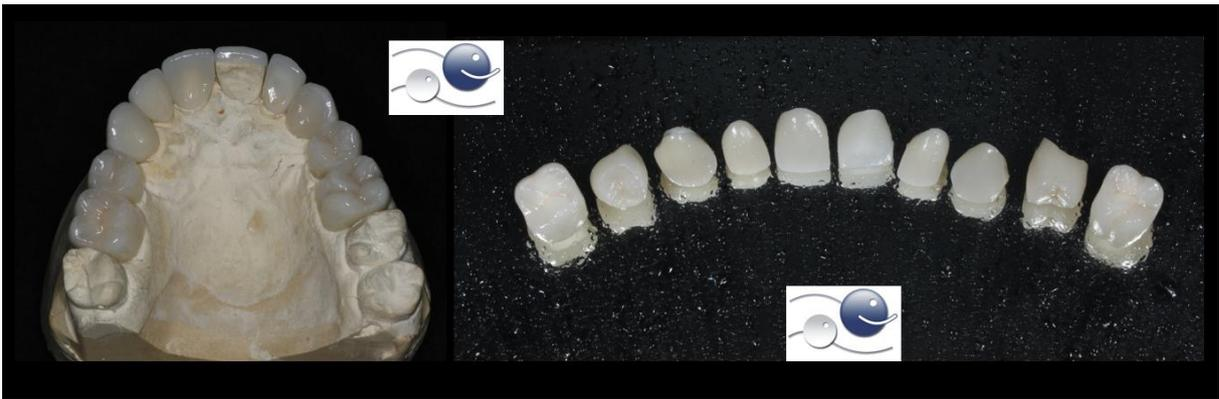

8) Todas as cerâmicas superiores finalizadas.



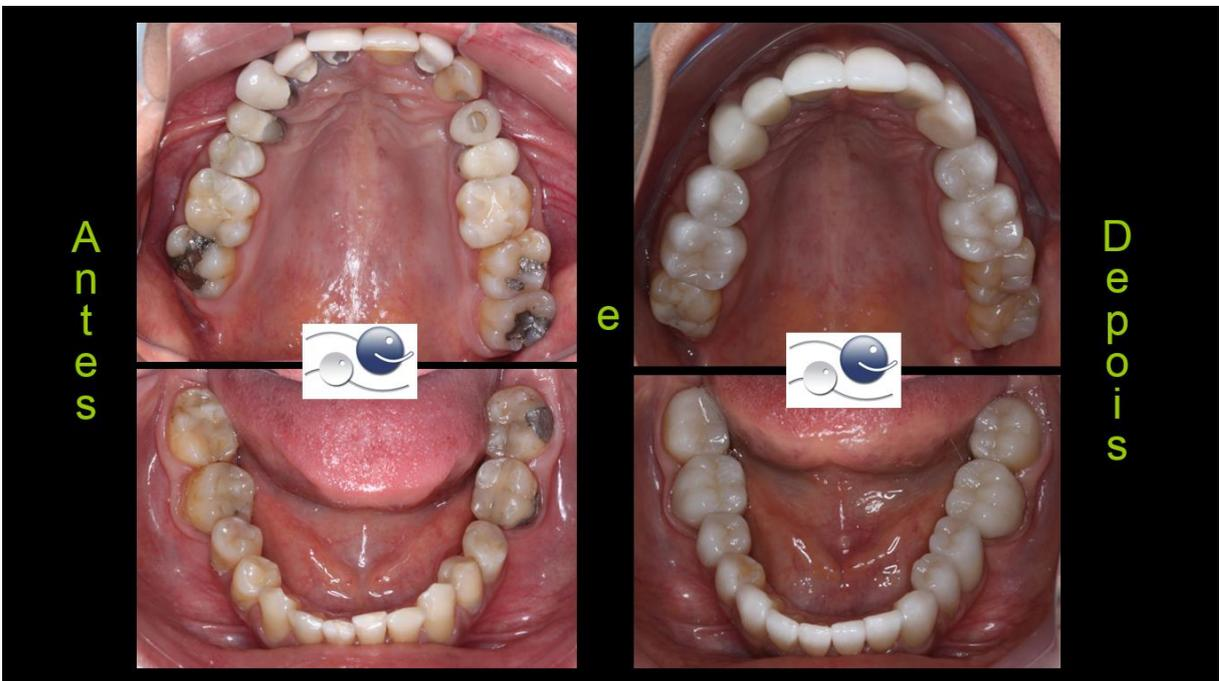

9) Antes e depois numa visão intraoral, após finalização da reabilitação oral. Observar que a arcada superior está com dois elementos a menos ao final do tratamento.



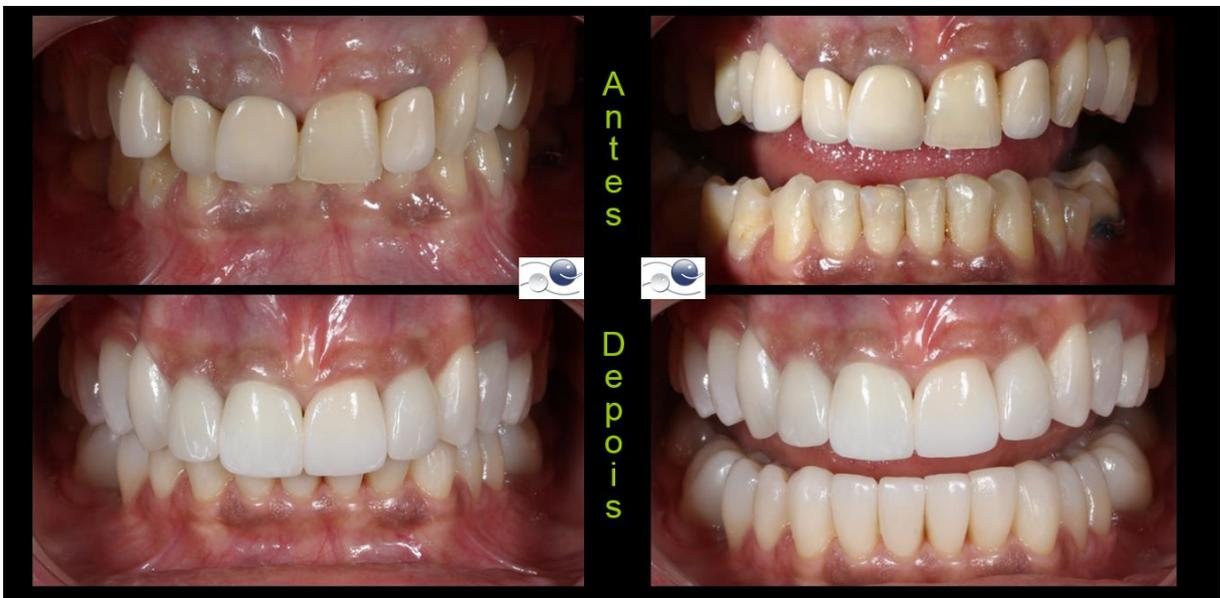

10) Inicial e final. Observar a harmonia do conjunto e também a intercuspidação dentária.



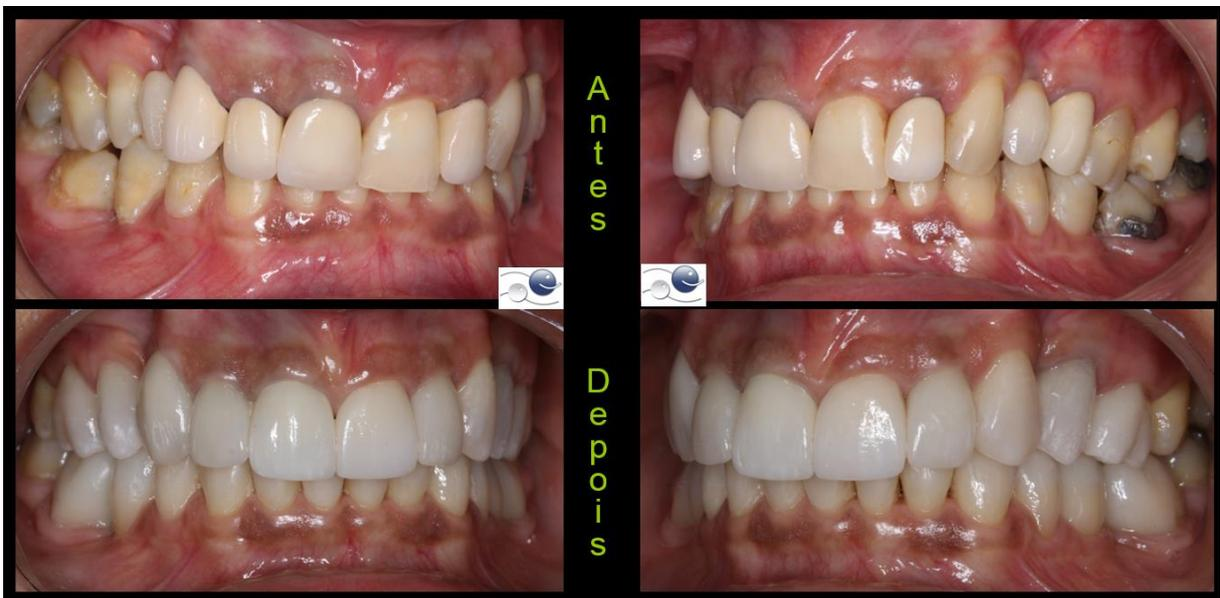

11) Fotos artísticas tiradas no estúdio fotográfico da clínica.



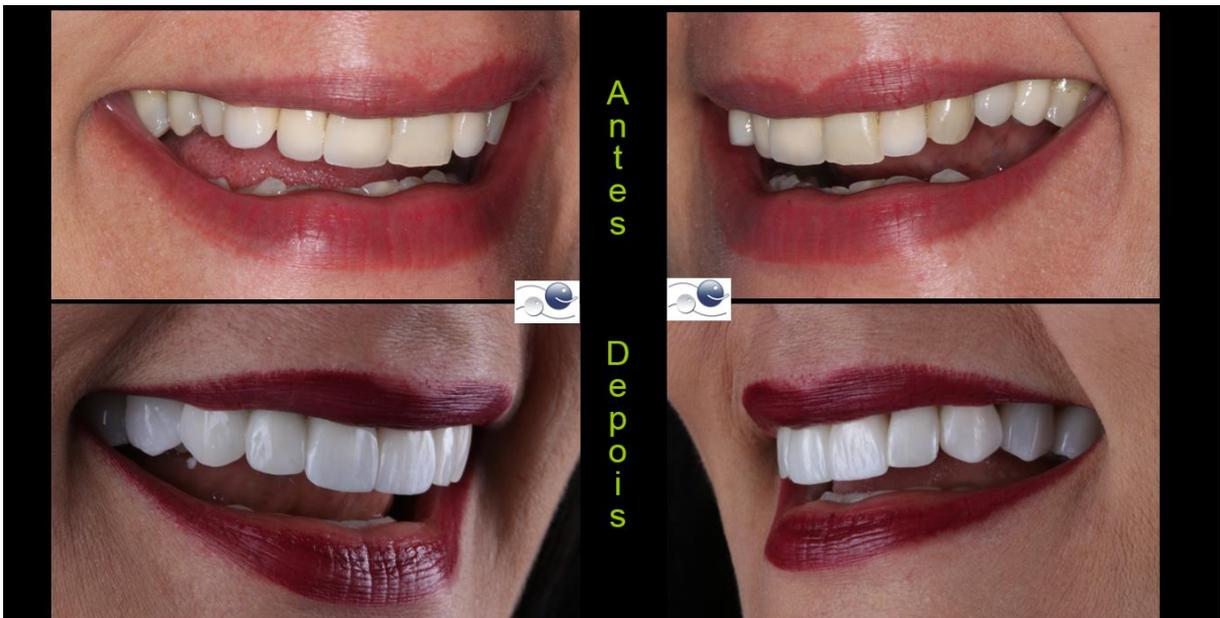

12) Antes e depois. Fotos finais tiradas no estúdio fotográfico da clínica.



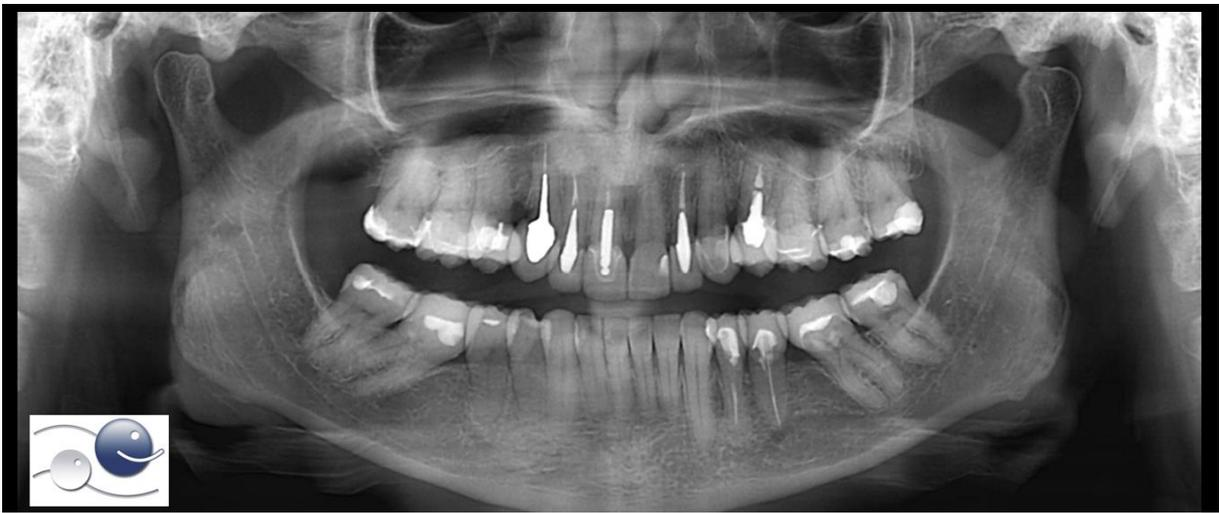

13) Radiografia panorâmica final.



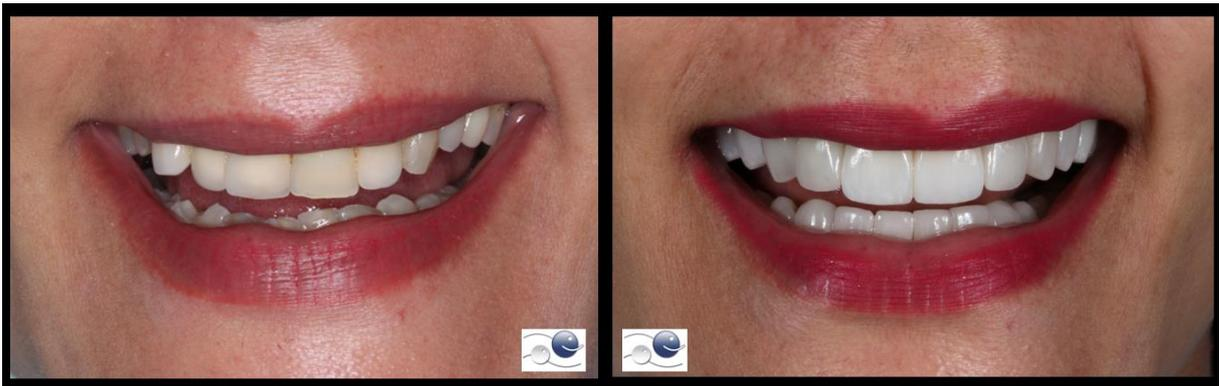

14) Inicial e final. Observar que houve melhoria no posicionamento da linha média superior, nivelamento das duas arcadas, promovendo expressiva harmonia de conjunto.



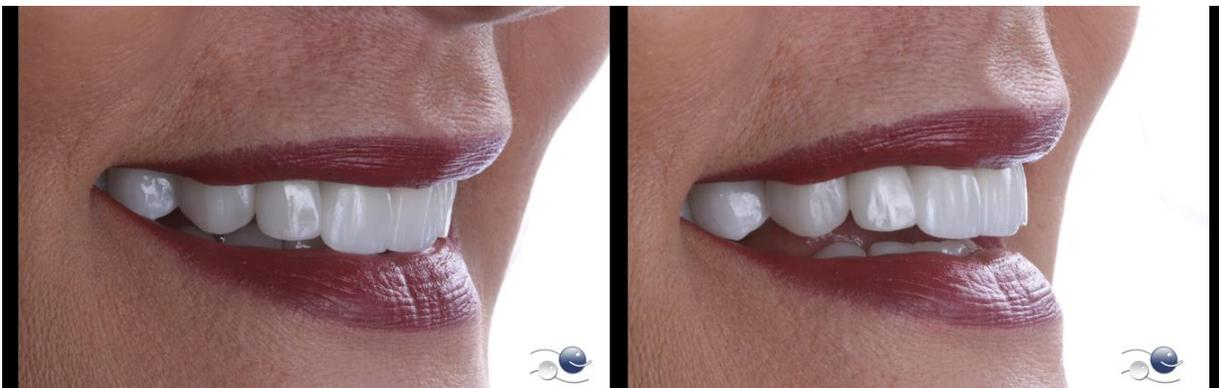

15) Fotos de estúdio realizadas na clínica.



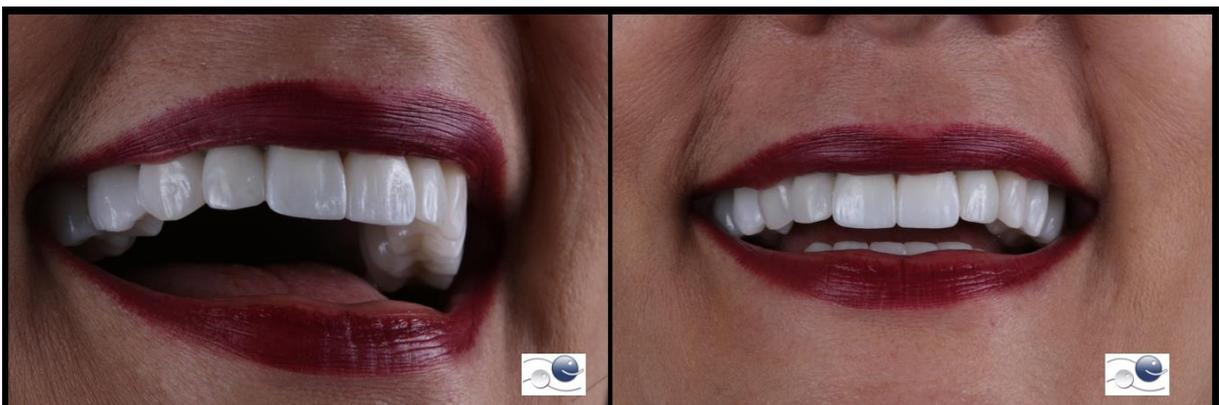

16) Fotos de estúdio realizadas na clínica.



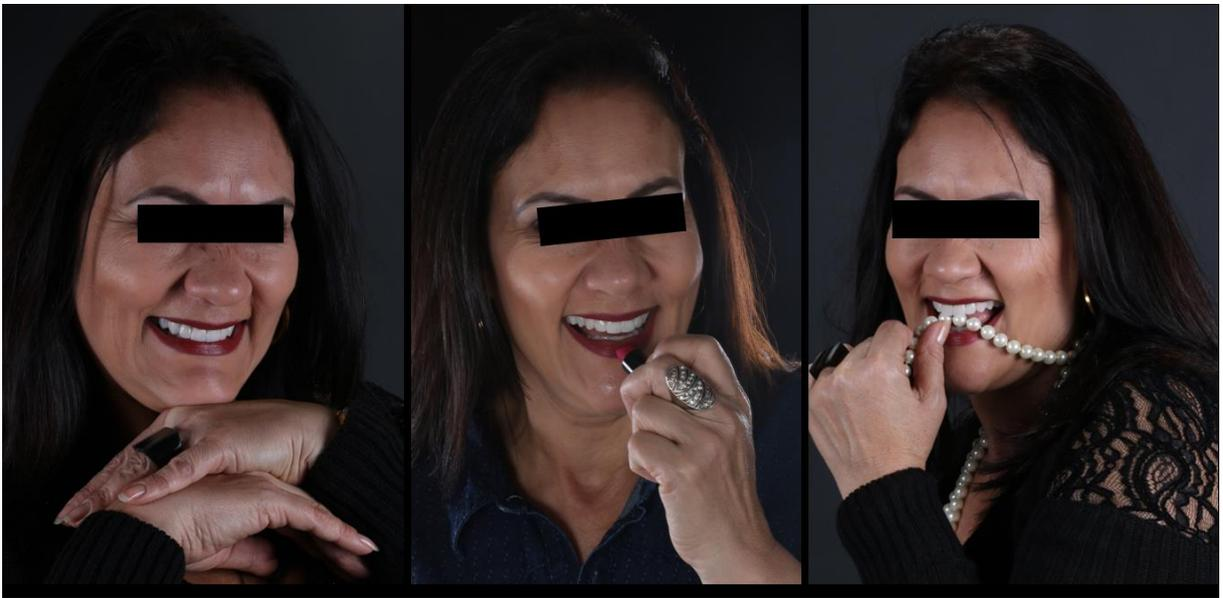

17) Fotos de estúdio realizadas na clínica. A paciente ficou extremamente feliz e agradecida com o tratamento. Nós também.