

CASO CLÍNICO 5

Esta paciente nos procurou com a necessidade de tratar o canal do 2º pré-molar inferior esquerdo, devido a lesão cariosa, com exposição pulpar. Ela tinha muita dor.



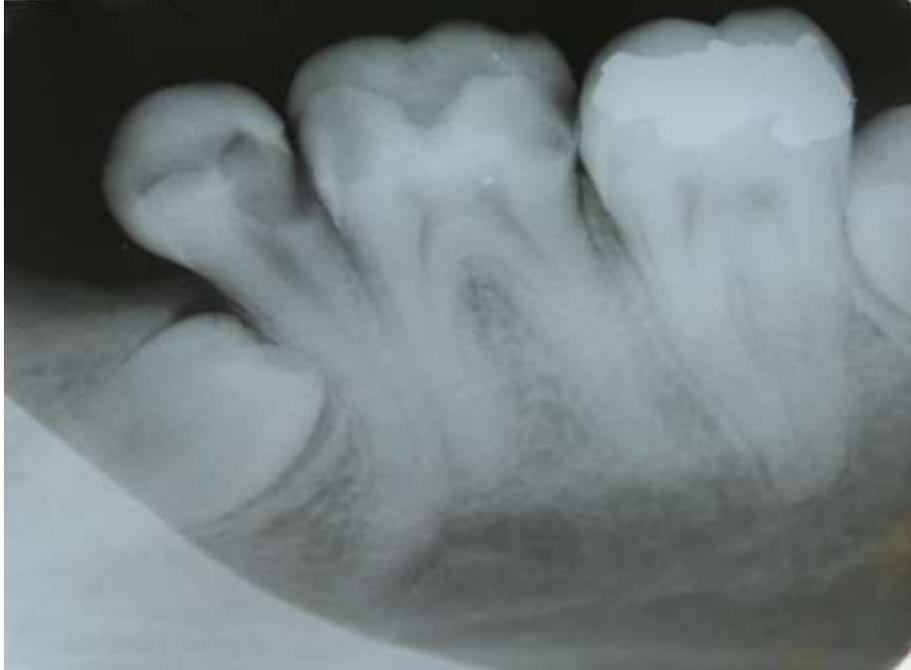

- 1) Rx inicial que a paciente trouxe mostrando cárie no pré e no molar. O primeiro pré-molar estava incluso.



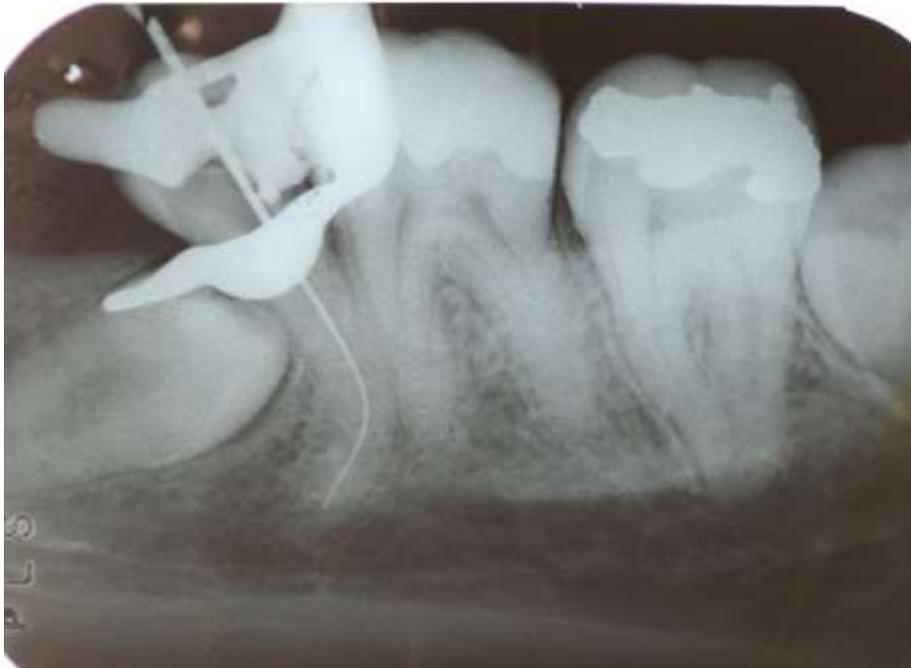

- 2) Rx de verificação do comprimento do conduto (odontometria). A imagem mais clara é a do grampo que serve para segurar a borracha que isola o campo operatório.



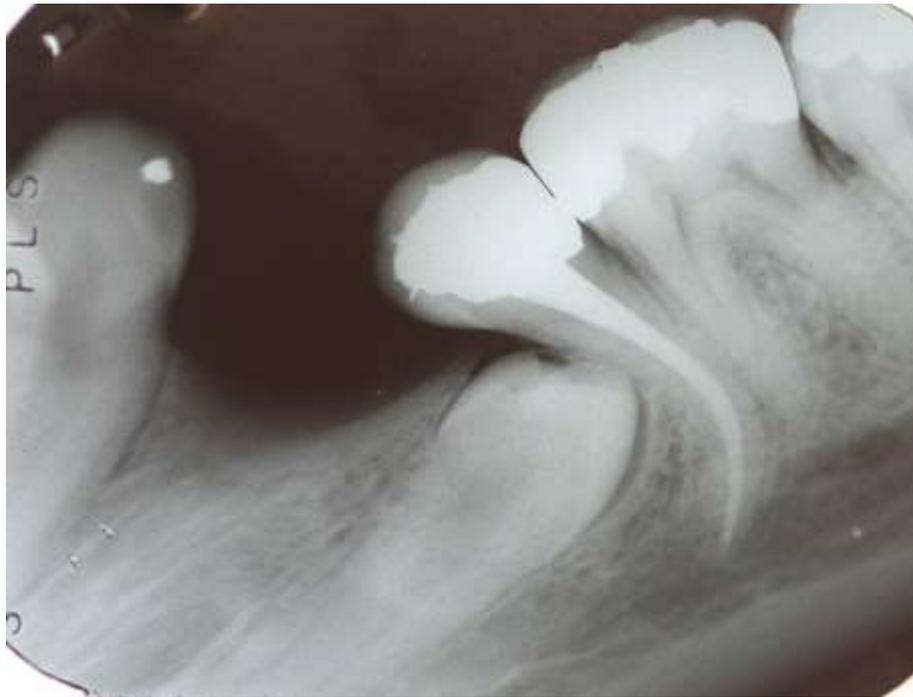

- 3) Radiografia final mostrando a obturação do canal que apresentava uma grande curvatura (dilaceração).