

### Facetas de Porcelana - Caso clínico 03

Neste caso clínico foi realizada uma reabilitação oral para a paciente que já havia passado por vários clareamentos dentários ao longo da vida e os dentes já não respondiam mais às técnicas disponíveis. Ela desejava melhorar a estética e também a função, mas estava insegura e não queria fazer desgastes exagerados nos dentes. Fizemos um planejamento virtual e também o ensaio restaurador (*mock up*) além do encerramento de diagnóstico nos modelos montados em articulador para a paciente visualizar como ficaria o tratamento. Foi proposto fazer o tratamento com facetas de porcelana e confecção de coroas nos elementos mais destruídos.



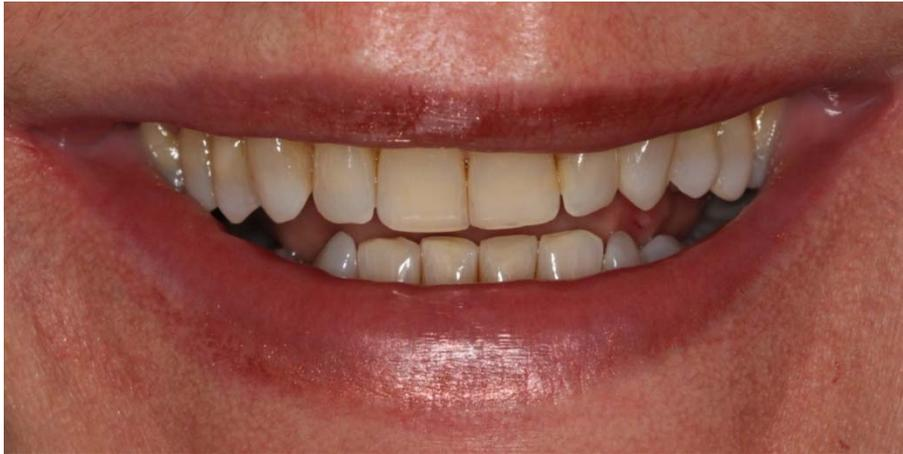

- 1) Situação clínica inicial. Os dentes estavam escurecidos e não mais respondiam as técnicas de clareamento.



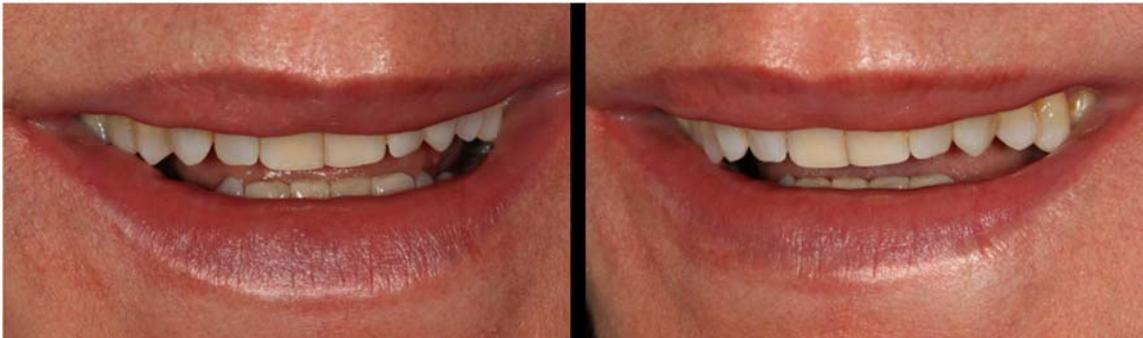

- 2) Vista lateral. Observar a inclinação dos dentes anteriores superiores.



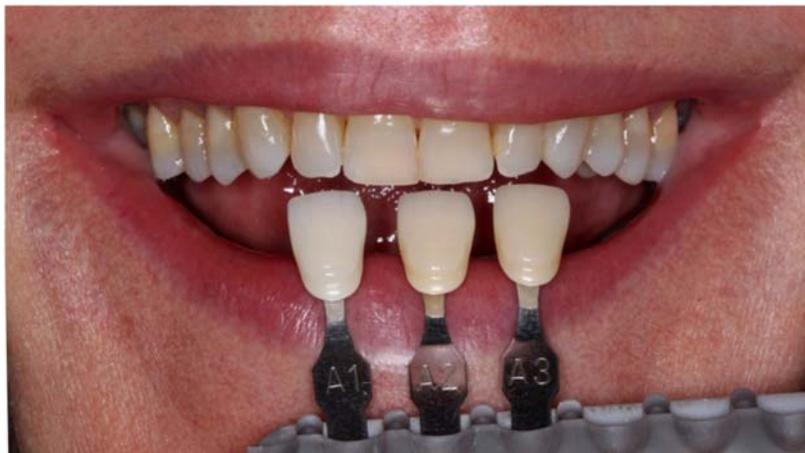

- 3) Tomada da cor.



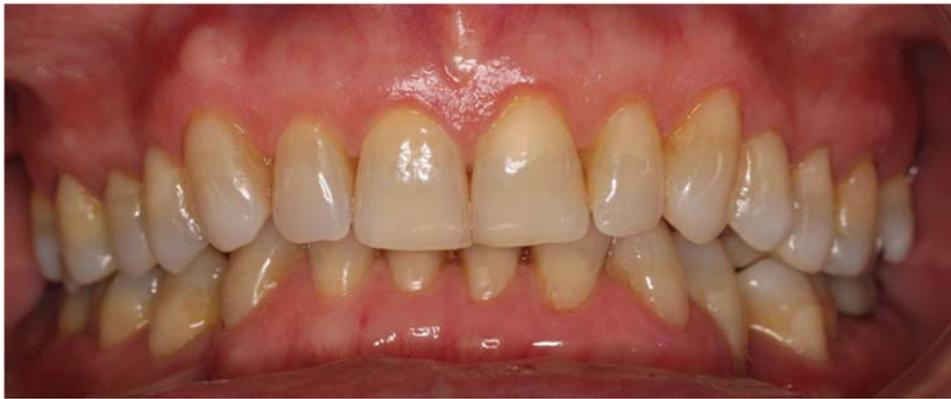

4) Vista intra-oral com dentes em oclusão.



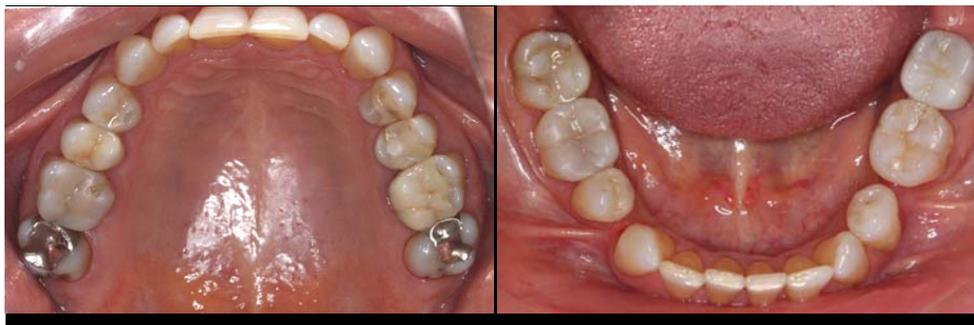

5) Vista oclusal das duas arcadas. Observar espaços inferiores e caninos girados.



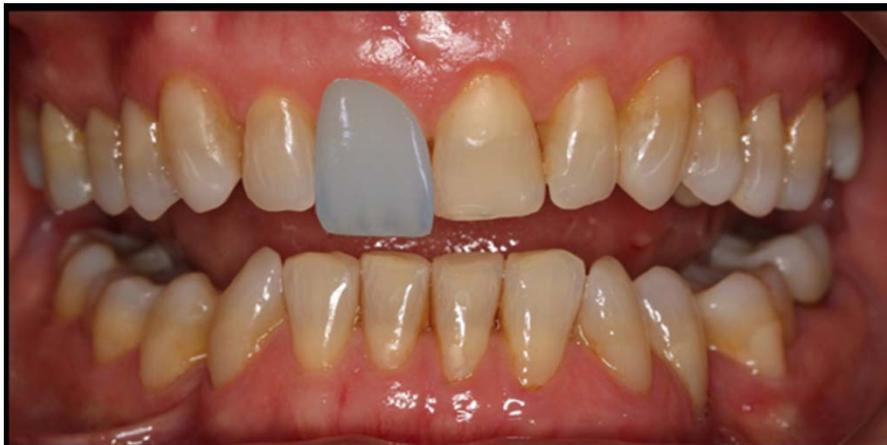

6) Foi utilizada a técnica DSD (digital smile design) para fazer uma simulação.



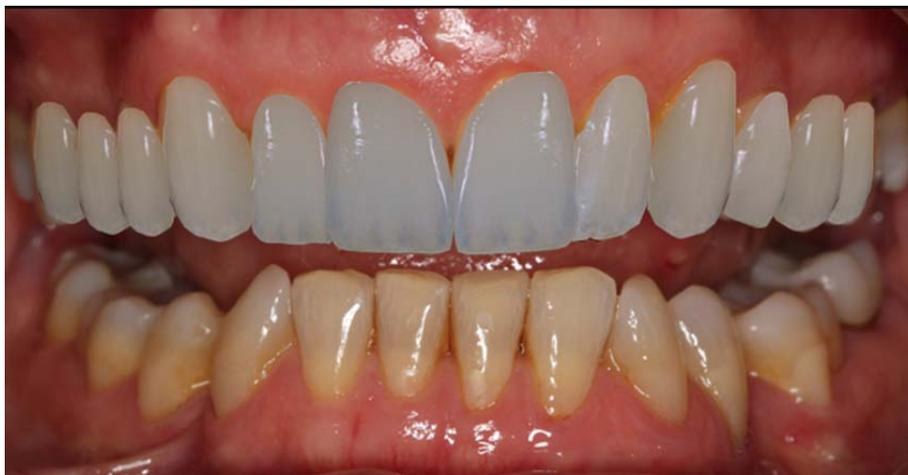

7) Simulação digital na arcada superior.



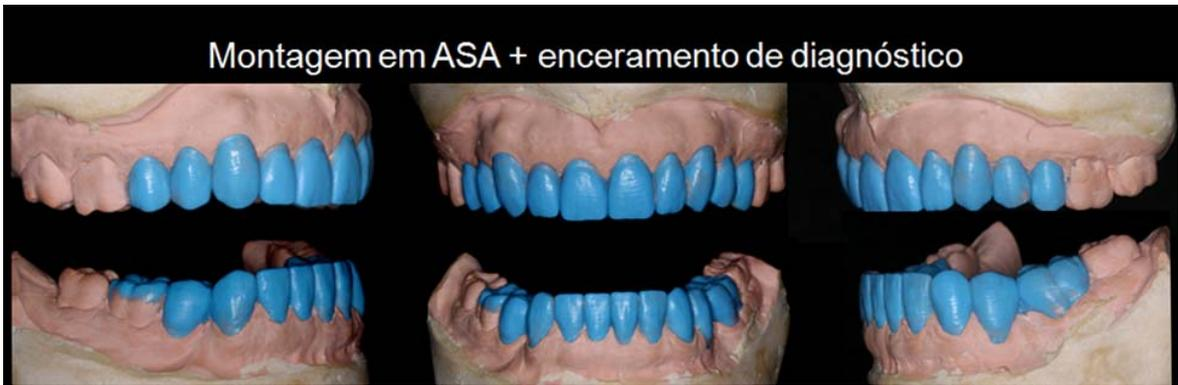

8) Enceramento diagnóstico.



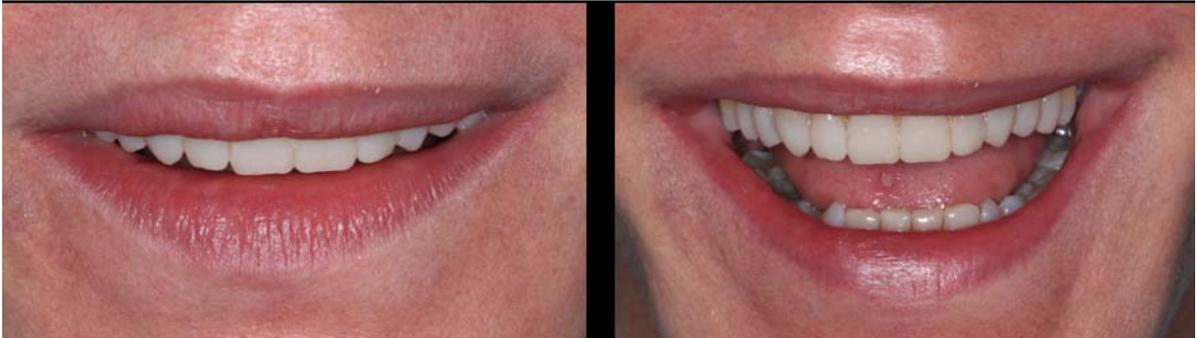

9) Confeção do *mock up* que é um ensaio restaurador confeccionado com resina bisacrílica, baseado na anatomia do enceramento de diagnóstico.

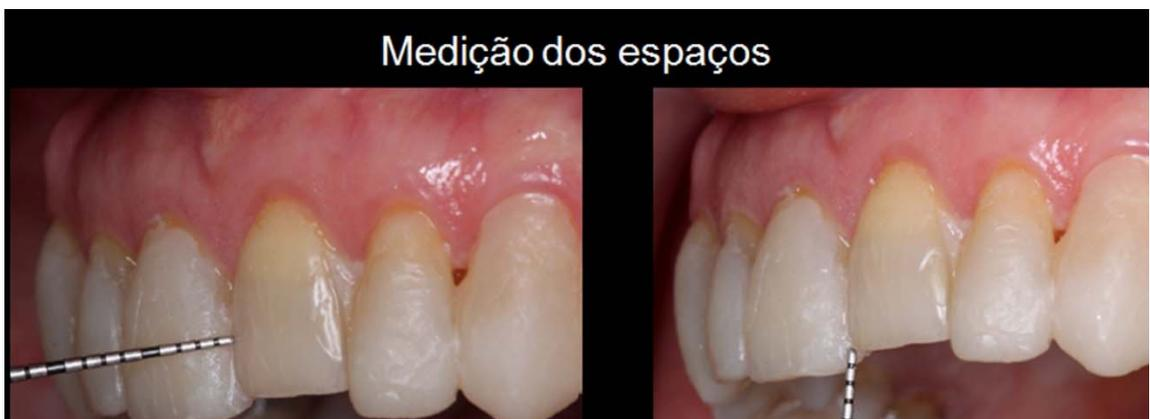

10) Foi removida a resina bisacrílica do elemento 21 para mostrar o quanto seria acrescido no volume e comprimento dos dentes.



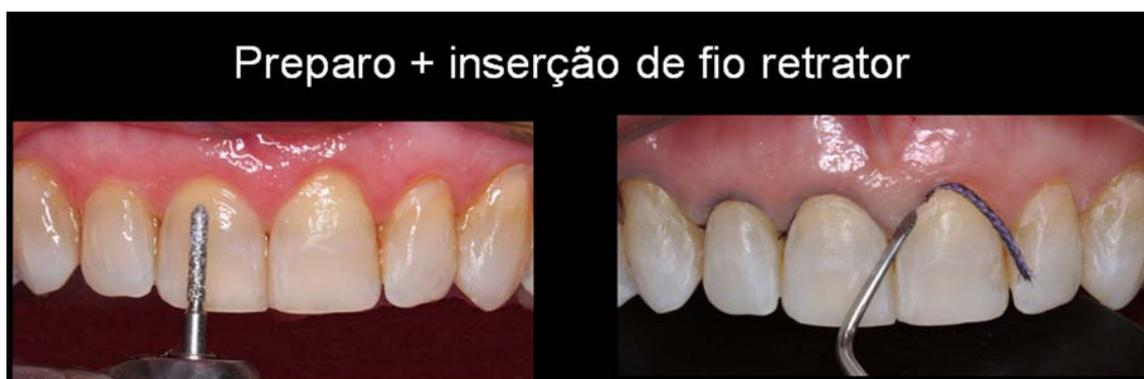

11) Foi realizado o mínimo de preparo devido a inclinação dos dentes.

## Moldagens



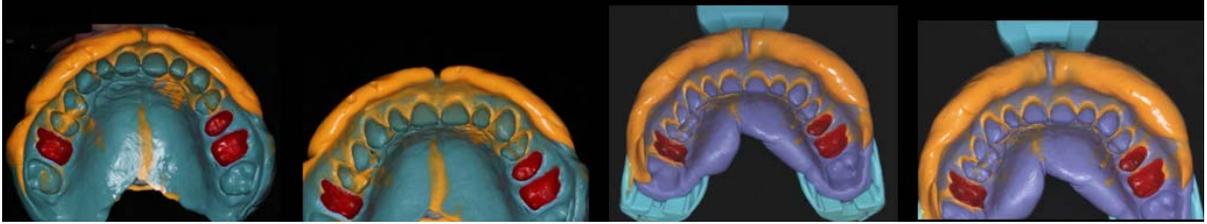

12) Moldagens da arcada superior.

## Inserção de fio retrator + moldagens



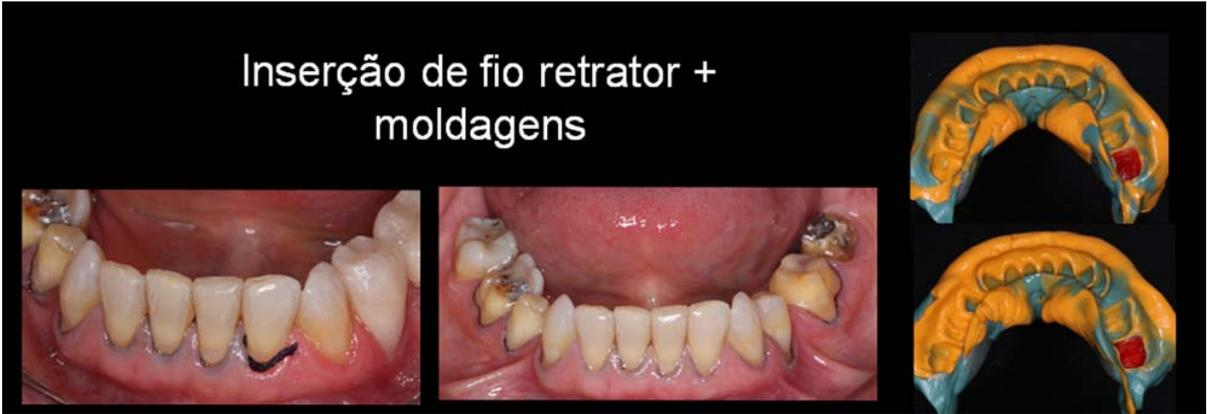

13) Preparo e moldagens inferiores.

## Facetas e coroas finalizadas enviadas pelo laboratório



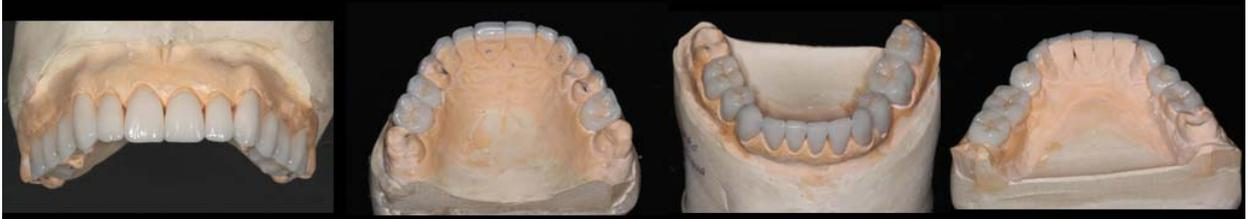

14) Facetas prontas para serem provadas e cimentadas.

## Cimentação da faceta do elemento 11



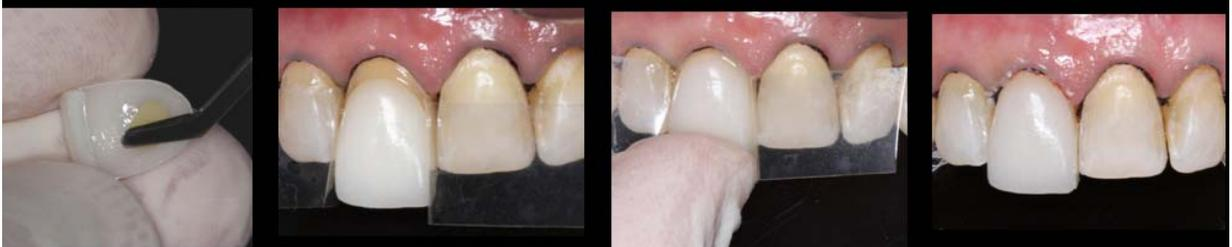

15) Cimentação das facetas e coroas. Esse procedimento de cimentação é feito dente por dente.



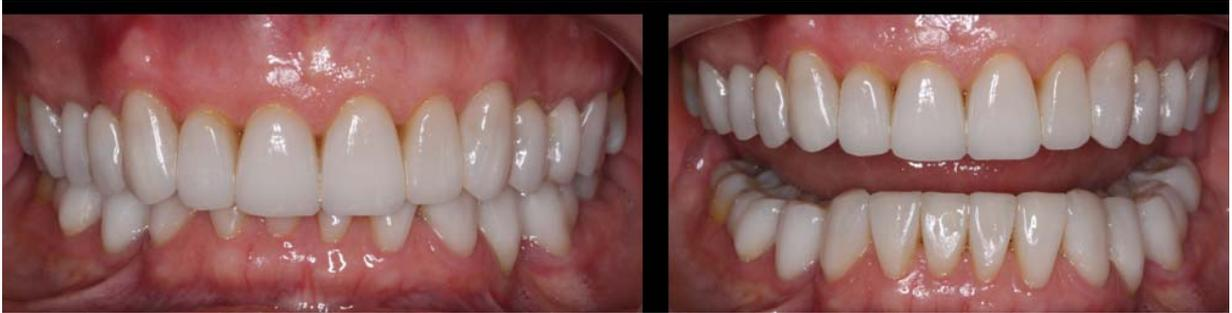

16) Facetas e coroas inferiores e superiores cimentadas.



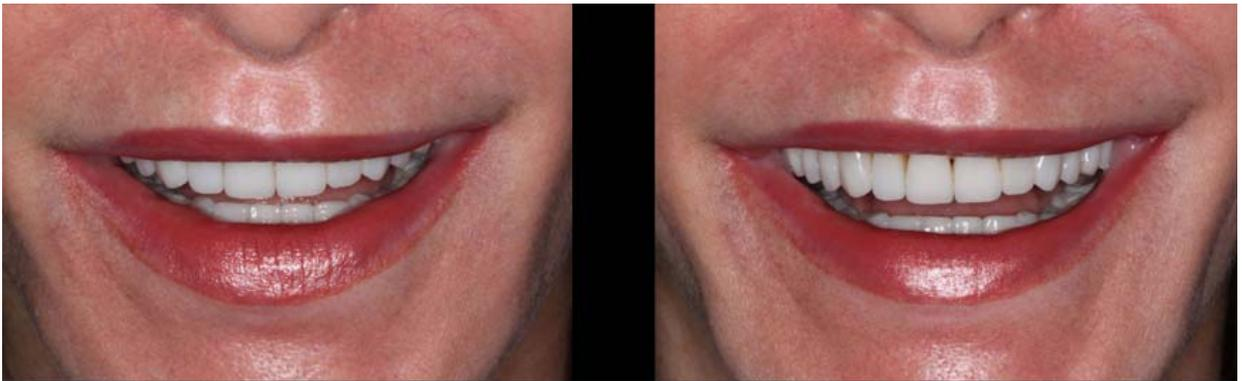

17) Vista extra-oral do trabalho finalizado.



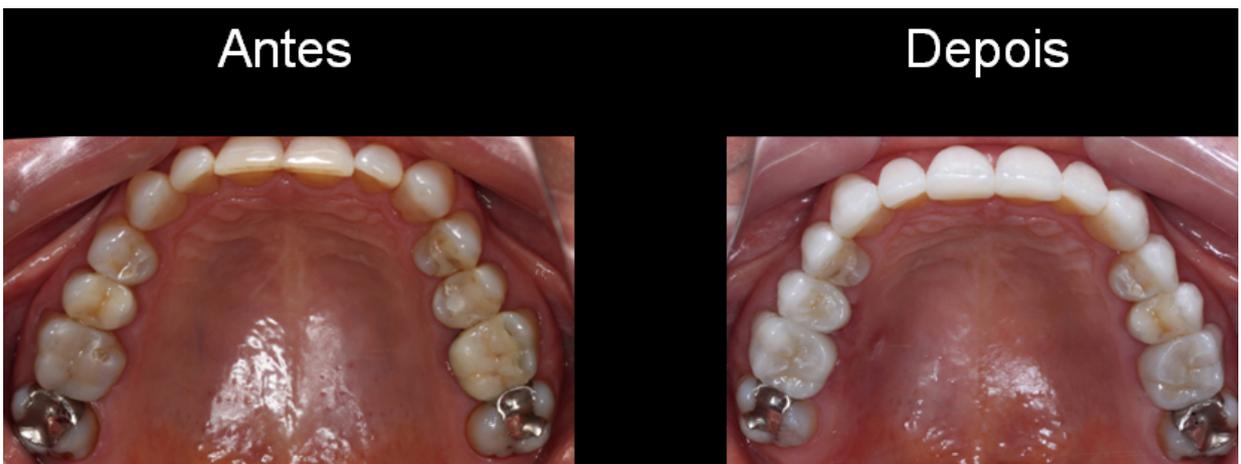

18) Vista oclusal superior inicial e final.



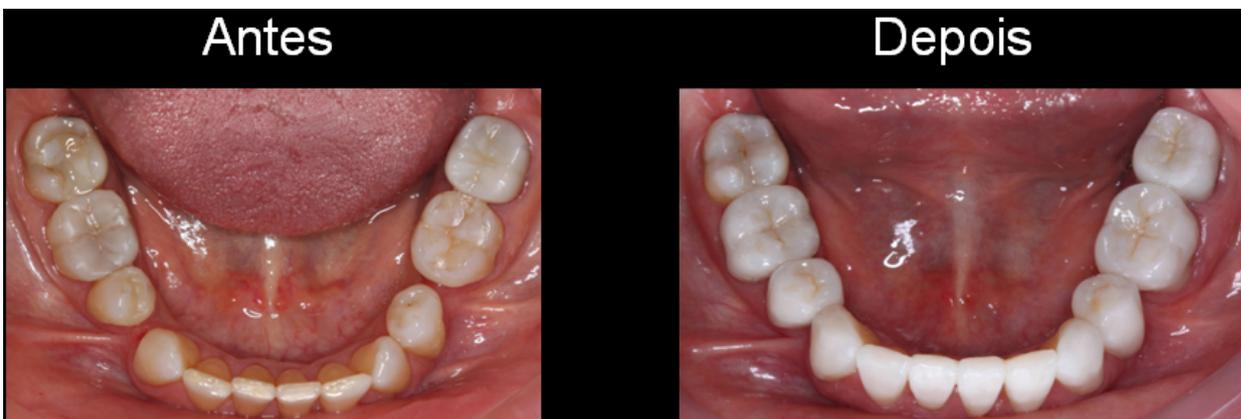

19) Vista oclusal inferior inicial e final.



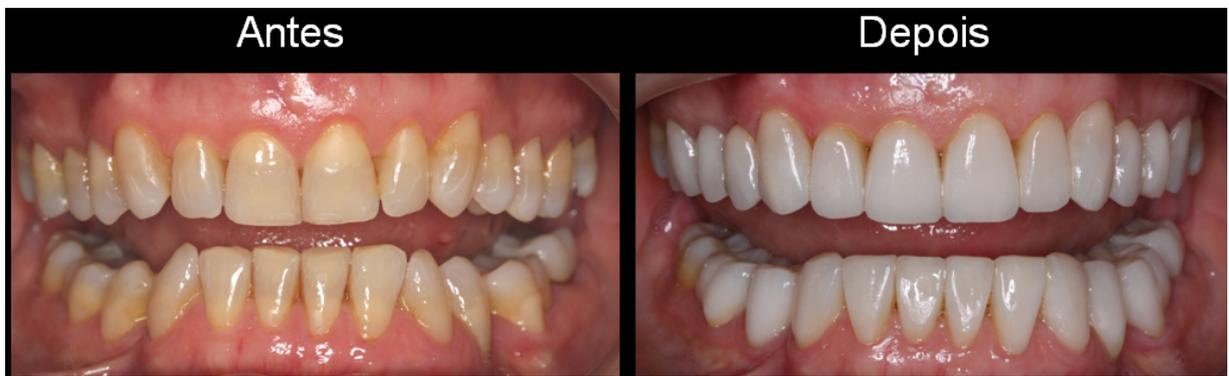

20) Inicial e final. Observar harmonização da cor e forma dos dentes.



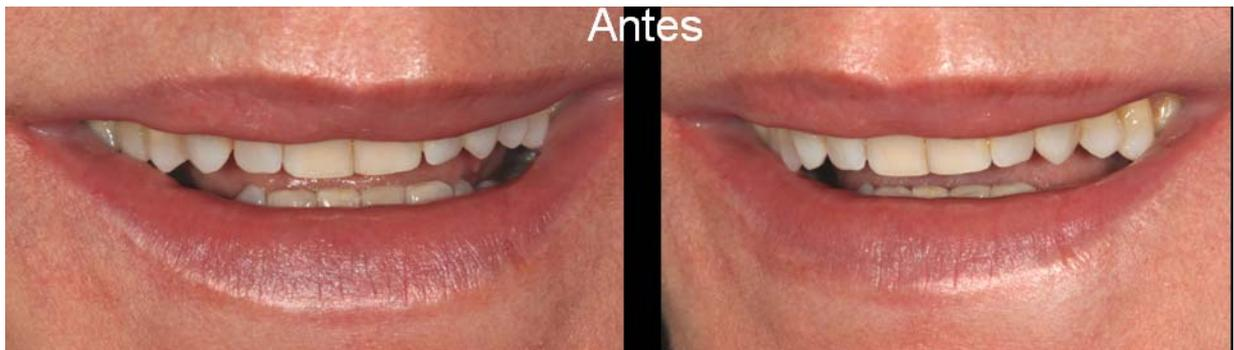

21) Situação clínica inicial.



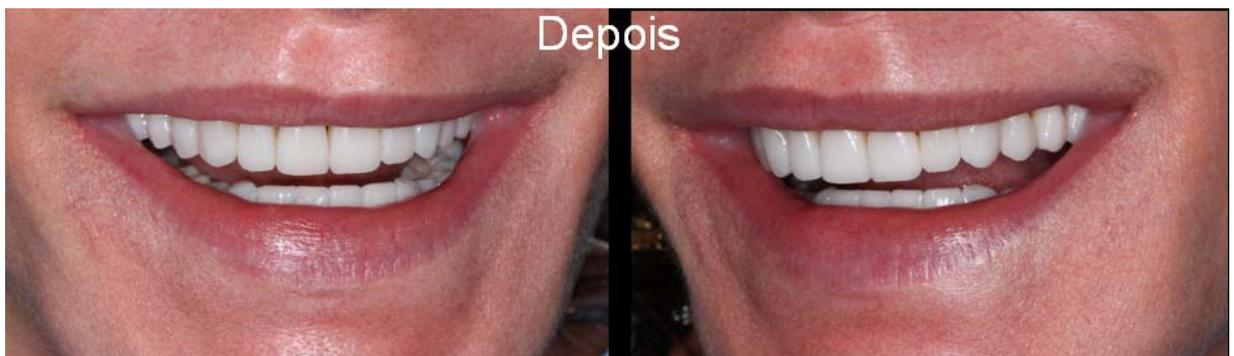

22) Situação clínica final.



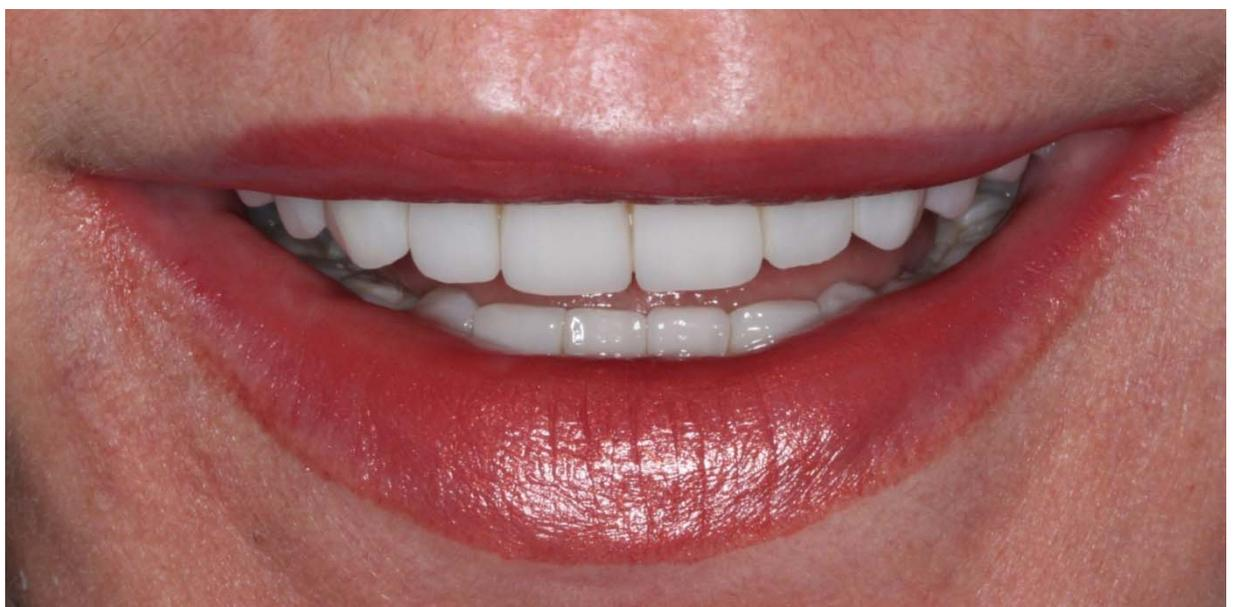

23) Sorriso harmonioso e agradável obtido com a reabilitação oral.